



Informe Radiológico C.V. ORIPPO

NOMBRE DEL PACIENTE: Gatito

15/jun/2015



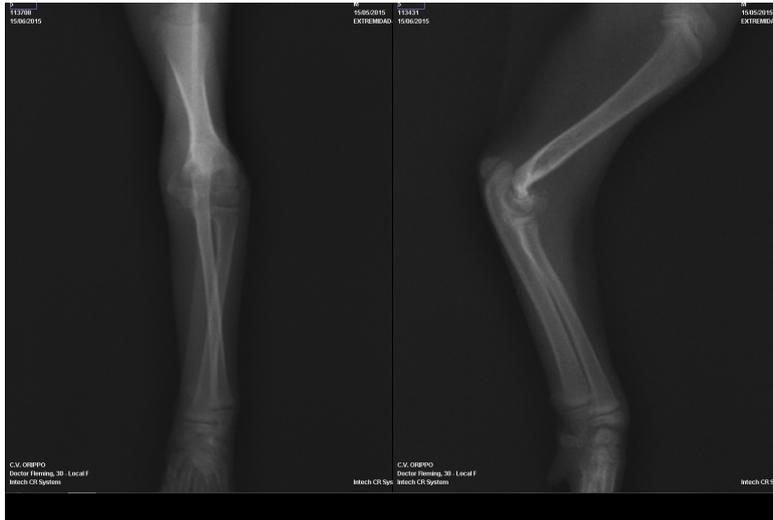

NOMBRE DEL PACIENTE: Gatito
IDENTIFICADOR DEL PACIENTE:
2015_06_15_11_33_46
SEXO DEL PACIENTE: M
Raza: CRUZADO
FECHA DE NACIMIENTO : 15/05/2015
PROYECCION DE LA RADIOGRAFIA:
EXTREMIDAD---AP
FECHA DE LA RADIOGRAFIA:
15/06/2015
HORA DE LA RADIOGRAFIA: 11:37:08
NOMBRE DEL DEPARTAMENTO:
OTROS
NOMBRE DE LA CLINICA: C.V. ORIPPO
NOMBRE VETERINARIO 1: Dr J
Paniagua
NOMBRE VETERINARIO 2: Dr J Garcia
NOMBRE DE PROPIETARIO: ARCA
SEVILLA
Manufacturer: Intech s.l. www.intechsl.com

Diagnóstico

FRACTURA DEL CÓNDILO MEDIAL DEL HÚMERO IZQUIERDO.

Tratamiento

FIJACIÓN DEL FRAGMENTO CON TORNILLO DE COMPRESIÓN Y AGUJA
ANTIRROTACIONAL.

CASTRACIÓN.

EL IMPORTE DE AMBAS INTERVENCIONES ES DE 350 €

JOAQUÍN GARCÍA GÁMEZ

15/jun/2015